



Certificat de situation bucco-dentaire (A faire compléter par votre chirurgien-dentiste)

Réf. : M240865898A Victime : 001000
Date de l'évènement : 20/08/2024

Nom et prénom de l'intéressé(e) : GARZON AXEL
Date de naissance : 19/10/2016

Je soussigné(e), docteur NAIT-RAISS JANILA, chirurgien-dentiste,
certifie avoir examiné le 27/08/2024
A (lieu de l'examen) Marseille
M. Mme Mlle l'enfant GARZON AXEL (Nom prénom)
Né(e) le 19/10/2016
Accompagné(e) de sa maman

Faits rapportés par la personne (commémoratifs)

« il y a une semaine en vacances en Espagne, choc à la piscine suite à une chute en avant. »

Etat initial de(s) la(les) dent(s) atteinte(s) ? dent et parodontale sains

Quels soins ont été effectués à la suite du dommage ?

pas de soins réalisés

A quelle date ?

Par quel praticien ?

Depuis cette date, d'autres soins ont-ils été exécutés ?

oui ☐

non ☒

Si oui :

- Par quel praticien ?

- Lesquels ?

- Quelle date ?

Soins futurs, sous quel délai ?

Examen clinique

- Examen exo-buccal :

Pathologie ATM : NON

Mesure ouverture buccale (cm) :

Hématome, cicatrice (taille, situation) : hématome sur la face sous oeil droit et au niveau de la joue droite.

- Examen endo-buccal :

Lésions des tissus mous (inflammation, abcès...) : Atteinte de la muqueuse et de la gencive kératinisée en regard de 11 et 21

Hygiène bucco-dentaire : bonne ☒ moyenne ☐ mauvaise ☐

- Schéma dentaire :

- / : dent absente non remplacée
- ↓ : dent à extraire (préciser la cause : mobilité, fracture...)
- C : dent cariée
- o : dent obturée
- O : dent couronnée-dent pilier
- : inter de bridge
- X : dent remplacée par une prothèse amovible
- I : implant

Descriptif et observations complémentaires à noter en marge de chaque dent

A NOTER :

11 et 21 :
pas de test vitality
réalisé car dents
encore immatures.
A réaliser ~~réal~~
régulièrement pour les
années.

Prothèse réservée
pour 11-21.



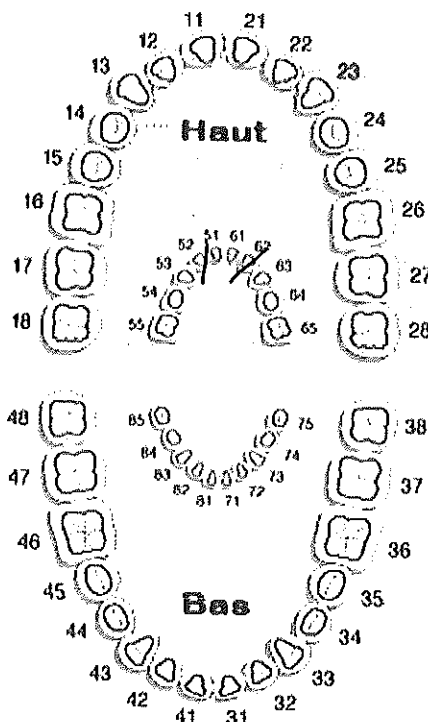

Denture mixte.
Absence de 52-62
cause exfoliation

Test percussion
positif pour 11-21.



- Examen radiographique (compte-rendu) :

Rétro-alvéolaire : racines de 11 et 21 en cours de formation
Ne semble pas de déplacement des dents

Panoramique :

Cone Beam : initial : élargissement des racines au niveau
de 11 et 21 qui pourrait être également à
l'immaturation des dents à ce stade
A surveiller

- Soins urgents à envisager (sous quel délai) : oui ☐ non ☒

Si oui, lesquels ? :

Certificat fait à Marseille

Le 03/03/2014

Remis en mains propres à

Signature du Chirurgien-Dentiste
Identification - coordonnées - email

Dr NAIT-RAISS JANILA
78 BD Tineille lauze
13010 Marseille
cabinetdentainecapelette@gmail.com

